C. Delalain Dentiste

55 Bd St martin 55

PARIS

A Monsieur Falloux

Témoignage de gratitude



Blessure et Restauration de
Faris soldat au 68e de Ligne.
Perte de la hauteur du maxillaire
en fer au support aux 6 dents – mobilité



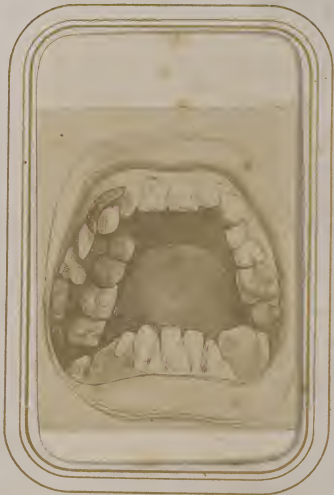

Appareil de Contre-dents destiné
à parfaire l'immobilité en facilitant
par les contre-dents postiches leurs rapports
avec les naturelles inférieures qui chevauchent.

G. L. Décédé Sergent au 113e régt de marche (invalides)

Groupe molaire destinée à parfaire l'obturation.

ablation du maxillaire inférieur
fracture du supérieur avec mobilité
des dents restantes et perforation palatine

Offert au Musée du Val de Grâce par
monsieur le Baron Larrey

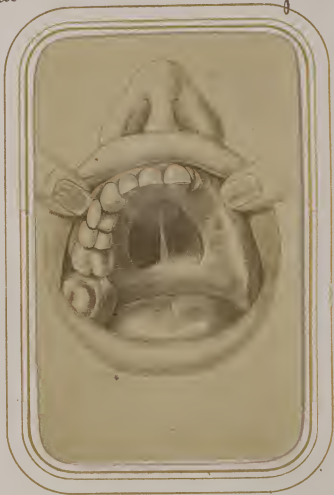

ablation complète du maxillaire inférieur
décédé aux invalides y ayant
vécu en bonne santé 11 mois

Lohberher Louis 27 ans — Eclat d'obus — perte du nez — de l'œil gauche et de sa paupière inférieure — Fracture du maxillaire supérieur gauche.



Blessé le 16 août 1870 à Gravelotte.

Blessure

L'autoplastie par glissement a comblé à gauche
la perte de substance des deux paupières



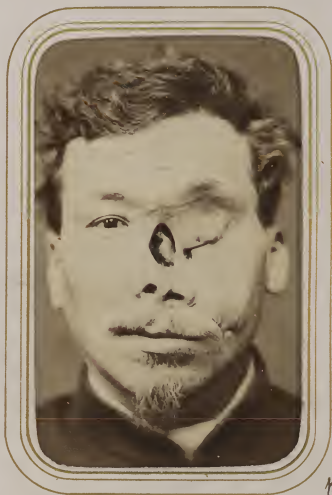

cette opération a été manquée en partie puisqu'au
point le plus interne, une suture n'a pas
contracté d'adhésion -

(Extrait de la thèse du Dr Nardi

Restauration –

à l'intérieur de la bouche une pièce mobile portant cinq dents, avec gencive postiche soulevant les parties charnues de la joue.



à l'extérieur, un nez en platine avec plaque obturatrice s'étendant du côté gauche l'œil perdu est simulé par un autre fermé, l'adhésion fournie par cet appareil facial est complète.

gnac- soutenue devant la faculté le 29 xbre 71)

Blessure

Moreau 24 blessé a Bapaume – Perte du nez et des deux yeux par éclat d'obus – Fracture en éclat du maxillaire supérieur – la respiration n'étant pas réglée, le sens de l'odorat est complètement perdu



Par la même raison, le dessèchement du mucus nasal a lieu la mastication des choses dures devient méfiante et difficile, en raison de la faiblesse et de la sensibilité de la voute palatine.

Restauration

L'obturateur s'applique sur les parties molles latérales de la face, le mutilé respire par les narines du faux nez la concrétion du mucus nasal n'a plus lieu — le sens de l'odorat est rétabli par suite de la régularité, de la respiration —



à l'intérieur, la voute palatine se trouve protegée contre toute pérforation des aliments durs, par une plaque obturatrice formant blindage sur sa concavité.

Blessure

Salmon Sergent major au 61e de ligne. blessé à Sédan le 1er 9bre 1870 - Nez disparu. lèvre superieure détruite. Extremité de la langue enlevée. les dents disparues



Le blessé actuellement guéri mange

(extrait du rapport de la société de

Restauration.

Dentier à la succion fausse gencive adhérant au ratelier supérieur sur lequel repose une fausse lèvre, un nez soudé à une paire de lunettes, une plaque obturatrice faisant suite au nez, remplace une portion de joue qui manque sous l'œil gauche

parfaitement et respire par le faux nez.

chirurgie (séance du 11 8bre 1871)

Blessure.

Racaux 27 ans sergent balle de revolver à bout portant ayant fracturé la base du nez et des deux rebords orbitaires inférieurs. perte des



deux yeux. l'air penètre d'une façon immédiate jusque sur la muqueuse qui tapisse les sinus frontaux. l'indication a remplir est de rétablir la respiration par les voies nasales. Extrait de la thèse du Dr Dardignac

(Restauration)

Obturateur facial s'adaptant sur les regions orbitaires, muni au niveau des trous determines par la balle de deux renflements, oblitérant les perforations

de cette façon le blessé respire par le nez, et le mucus nazal est forcé de reprendre sa voie naturelle d'écoulement. Deux yeux en émail pour donner moins de tristesse à la physionomie.

soutenue devant la faculté de médecine 29 xbre 1871

Blessure –

P. Favre 26 ans 113e régt blessé s/ Sens, 15 mai 1871.
Perte du nez - ablation complète du squelette osseux et cartilagineux, et des narines, de la partie



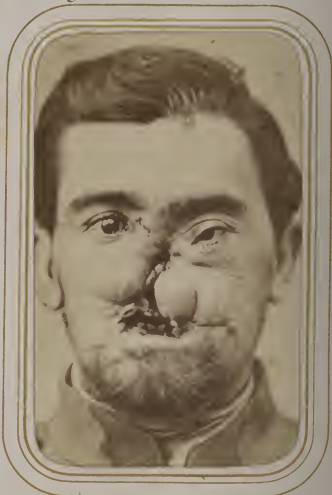

antérieure et infre de l'apophyse montante du maxillaire droit - le maxillaire inférieur a aussi subi sur toute la hauteur de l'os, une ablation dans une étendue de 6 dents - Déviation en bas de l'angle interne de l'œil gauche - écoulement de la salive -
(Extrait de la thèse du Dr Dardignac et

Restauration –

à l'intérieur, application d'un appareil composé : d'une base portant trois dents, avec fausse gencive, cet pièce dentaire maintient la salive et facilite la prononciation



à l'extérieur, un obturateur composé d'un nez postiche, cache la lésion, elle se prolonge avec fausse lèvre couvrant la moitié du lobule du nez, équilibré par une sorte de tubercule, moulé sur les parties, et qui est en caoutchouc vulcanisé, afin de pénétrer, entre le reste du nez et le fragment de lèvre supérieure droite. soutenue le 29 xbre 71 devant la faculté)

Blessure.

Perte du menton - des parties molles prenant la lèvre inférieure jusqu'à l'os hyoïde. - Manque toute la hauteur d'os comprise entre la 2e molaire à droite, et la 3e à gauche. (11 dents)



Dans l'intérieur de la bouche mobilité et déviation de droite ou de gauche, des deux fragments du maxillaire inférieur - excoriation de la voûte palatine, par suite de la branche droite (3 dents) qui s'y porte - tandis que la branche gauche (2 dents), ulcère par son frottement le bord gingival - mastication impossible

Restauration.

Menton en argent, avec cuvette à l'intérieur en caoutchouc vulcanisé; les parties molles et muqueuses sont ramenées par un plan incliné dans un réservoir où la salive se déverse, pour être absorbée au moyen de



trois tubes y aboutissant = par la langue.

La mastication devient possible, au moyen d'une plaque sur la concavité de laquelle, des contre-dents sont placées de façon à combattre la mobilité des deux fragments du maxillaire inférieur.

Grâce à cet appareil ingénieux le blessé, parle boit et mange.

(Extrait du bulletin de l'académie de médecine 15 av. 72

Blessure et Restauration

Robert soldat au 6e de ligne blessé
à Froeschwiller (Val de Grâce 3 janv. 72

Fracture du maxillaire infre avec mobilité
entrainant perte de substance infres 6 dents
chevauchement de la partie restante sur la
voute palatine qui s'en trouve ulcerée
Pièce dentaire au contraire, dents dont une a
parfaire la mastication —

Cette pièce devant être envoyée au
Conseil de santé des santé dans



(Le double est déposé à l'intendance)

la Sortie. du Val de Grâce motivée par
la retraite M.r le M.in en chef m'eut
fait obtenir une lettre de félicitations



OEUVRE INTERNATIONALE.

1870 — 1871

SECOURS VOLONTAIRE

SUR LES CHAMPS DE BATAILLE, DANS LES AMBULANCES ET DANS LES HOPITAUX

Le Conseil de la Société Française de Secours aux Blessés et Malades

LE SECRÉTAIRE GÉNÉRAL

LE PRÉSIDENT

VICE PRÉSIDENT

